

A-17 吸虫卵と線虫虫体が認められた例

セネガルカメレオン ♂ *chamaeleo senegalensis*

写真 1



写真 2



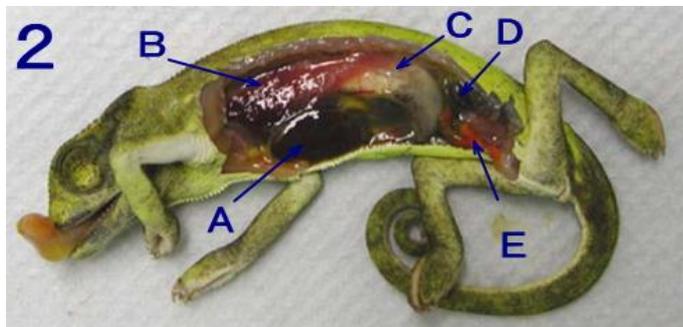

- A : 肝臓
- B : 肺
- C : 消化管
- D : 精巣
- E : 脂肪

写真 3



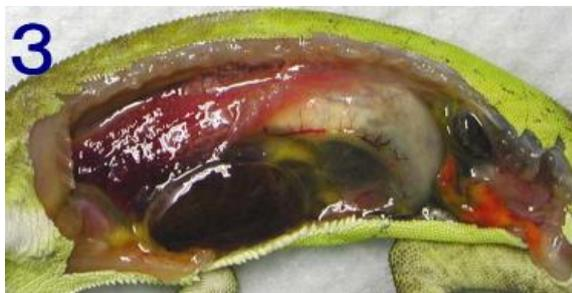

内臓面の拡大

写真 4 -消化管除去後-



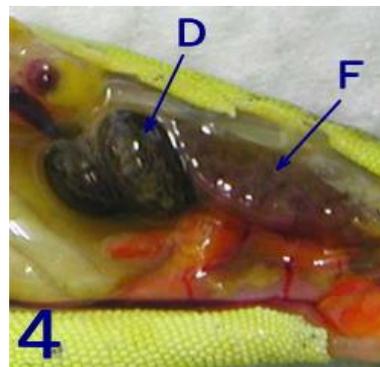

- D : 精巣
- F : 腎臓

写真 5



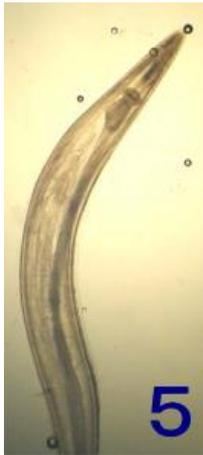

消化管内に寄生していた線虫の顕微鏡像。外見上やこの顕微鏡像では蟯虫のようです。しかし蟯虫卵は便中に認められなかったうえ、蟯虫が寄生する場合はその寄生数は多く、さらに草食動物への寄生が通常です。

写真 6



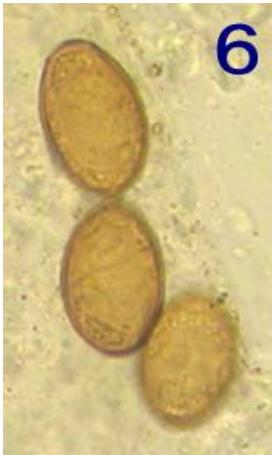

便中に認められた虫卵。吸虫卵と思われませんが、虫体は発見できませんでした。